

Рентгенологический отчет панорамного исследования: Зубы 18-48

03.10.2023

ФИО пациента: KolibriX Report
Дата рождения: 01/10/2023

ID пациента: 01102023
Дата исследования:

Возраст: 0
Пол: Мужской



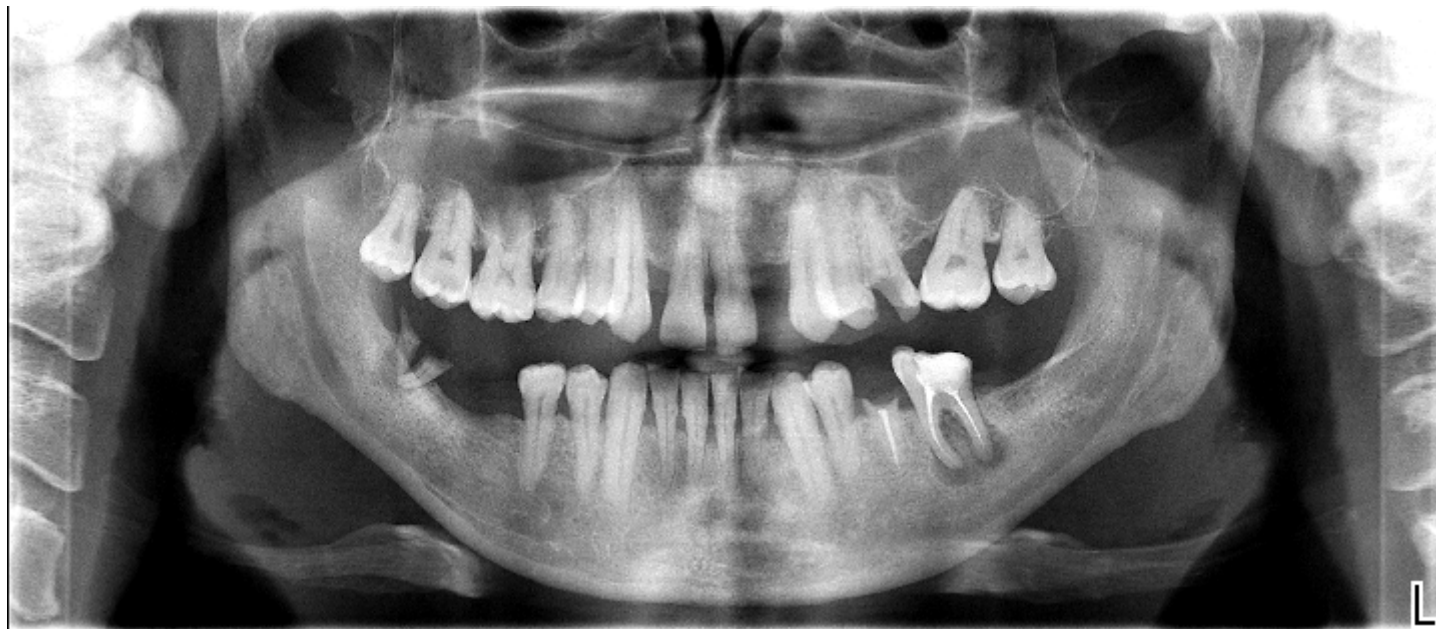

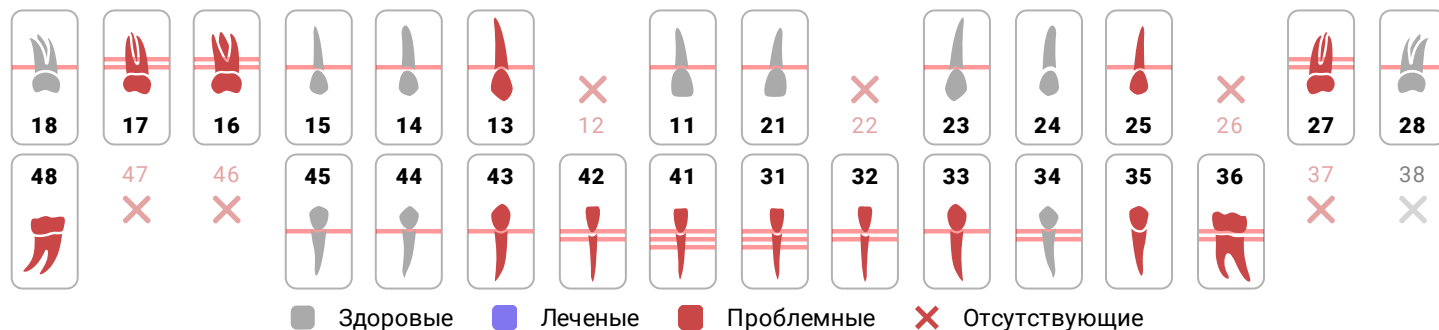

Зуб 18 Признаки пародонтита, Средняя степень, Горизонтальный тип.



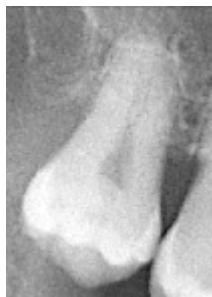

Зуб 17 Признаки пародонтита, Средняя степень, Кариес, Эмаль, Дентин, Окклюзионная.



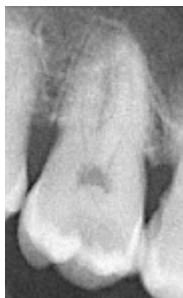

Зуб 16 Признаки пародонтита, Средняя степень, Зубной камень.



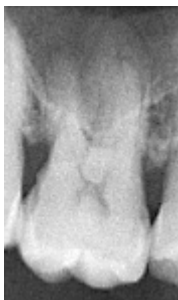

Зуб 15 Признаки пародонтита, Легкая степень.



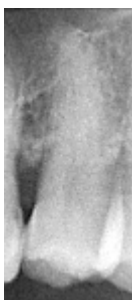

Зуб 14 Признаки пародонтита, Легкая степень.



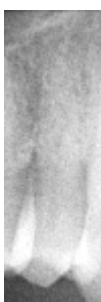

Зуб 13 Признаки пародонтита, Легкая степень, Зубной камень.



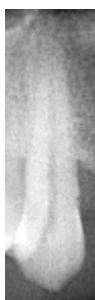

Зуб 11 Признаки пародонтита, Легкая степень.



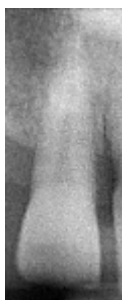

Зуб 21 Признаки пародонтита, Легкая степень.



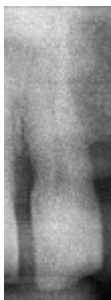

Зуб 23 Признаки пародонтита.



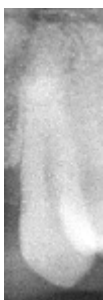

Зуб 24



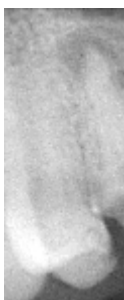

Зуб 25

Признаки пародонтита, Зубной камень, Дефект коронковой части > 50%, Кариес, Периапикальный участок деструкции.



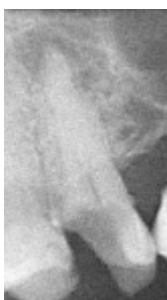

Зуб 27 Признаки пародонтита, Средняя степень, Зубной камень, Горизонтальное смещение зуба.



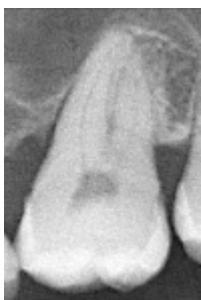

Зуб 28 Признаки пародонтита, Легкая степень.



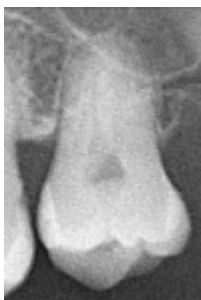

Зуб 36

Признаки пародонтита, Средняя степень, Пломба, Зуб эндодонтически лечен, Канал недопломбирован, Пломбировка гомогенна, Периапикальный участок деструкции, Усиление плотности периадикулярной костной ткани.



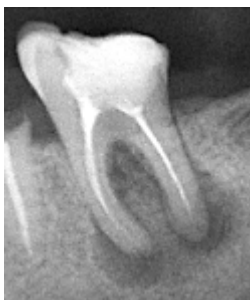

Зуб 35

Фрагмент корня зуба, Зуб эндодонтически лечен, Канал запломбирован до верхушки, Пломбировка гомогенна.



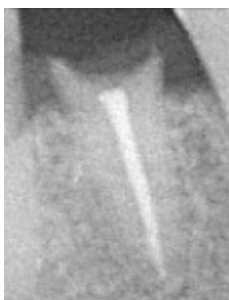

Зуб 34 Признаки пародонтита, Средняя степень.



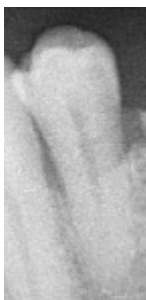

Зуб 33 Признаки пародонтита, Легкая степень, Зубной камень.



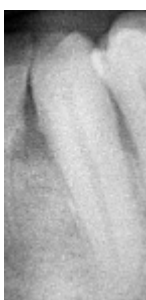

Зуб 32 Признаки пародонтита, Средняя степень, Зубной камень.



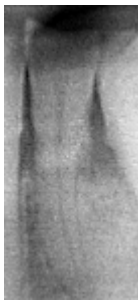

Зуб 31 Признаки пародонтита, Тяжелая степень, Зубной камень.



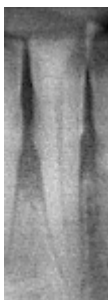

Зуб 41 Признаки пародонтита, Тяжелая степень, Зубной камень.



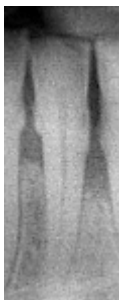

Зуб 42 Признаки пародонтита, Средняя степень, Зубной камень.



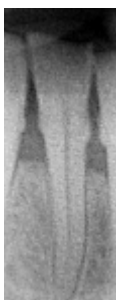

Зуб 43 Признаки пародонтита, Легкая степень, Зубной камень.



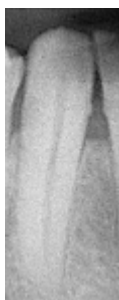

Зуб 44 Признаки пародонтита, Легкая степень.



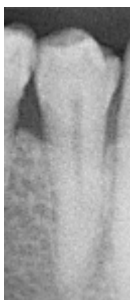

Зуб 45 Признаки пародонтита, Легкая степень.



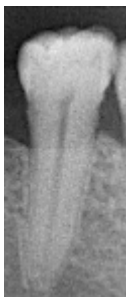

Зуб 48 Фрагмент корня зуба.

